正常満期産で
発達良好だった6か月の女児で
4日前の夜に39℃台の発熱と
痙攣があったんだ

母親が救急病院に
連れて行ってCTを
撮ったけど何もなく
その後は良くなって
いったらしい

でも今日になって
また痙攣が起きたから
受診に来たんだ



今調べた限りでは
感染症は陰性なんだけど…

じゃあ今から
MRI室に行くね



これから
T2強調画像の
横断像も撮って
最後に拡散強調画像を
予定しています

脂肪抑制
FLAIRと
T1強調画像を
撮ったところです

いわくら
岩倉技師
(放射線技師)



硬膜下血腫…

これは…



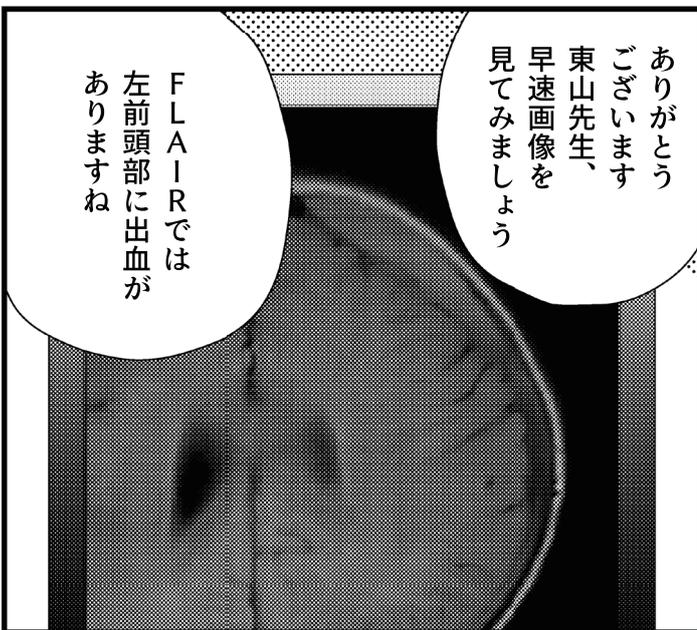

ありがとうございます
ございます
東山先生、
早速画像を
見てみましょう

FLAIRでは
左前頭部に出血が
ありますね



拡散強調画像が
出ました！



そのよう
ですね

外傷の既往や
虐待の可能性は
ありますか？

お母さんからは
特に外傷の話は
なかったですね

あ、でも
おむつかぶれが
目立っていたのと
ちよっとやせているのが
気になってました



bright tree
appearance
じゃない？

両側後頭部に
高信号がある
これは何だろう？
初めてのケースだわ

あれ？



このえ
近衛先生！

感染や外傷後の1日目と
4日目以降に出てきて
二度目の痙攣が起きた頃に
見られる bright tree
appearance だな

事故や虐待による
外傷後の場合は
後頭葉に多くて
硬膜下血腫を伴うのが
特徴的と言われているんだ



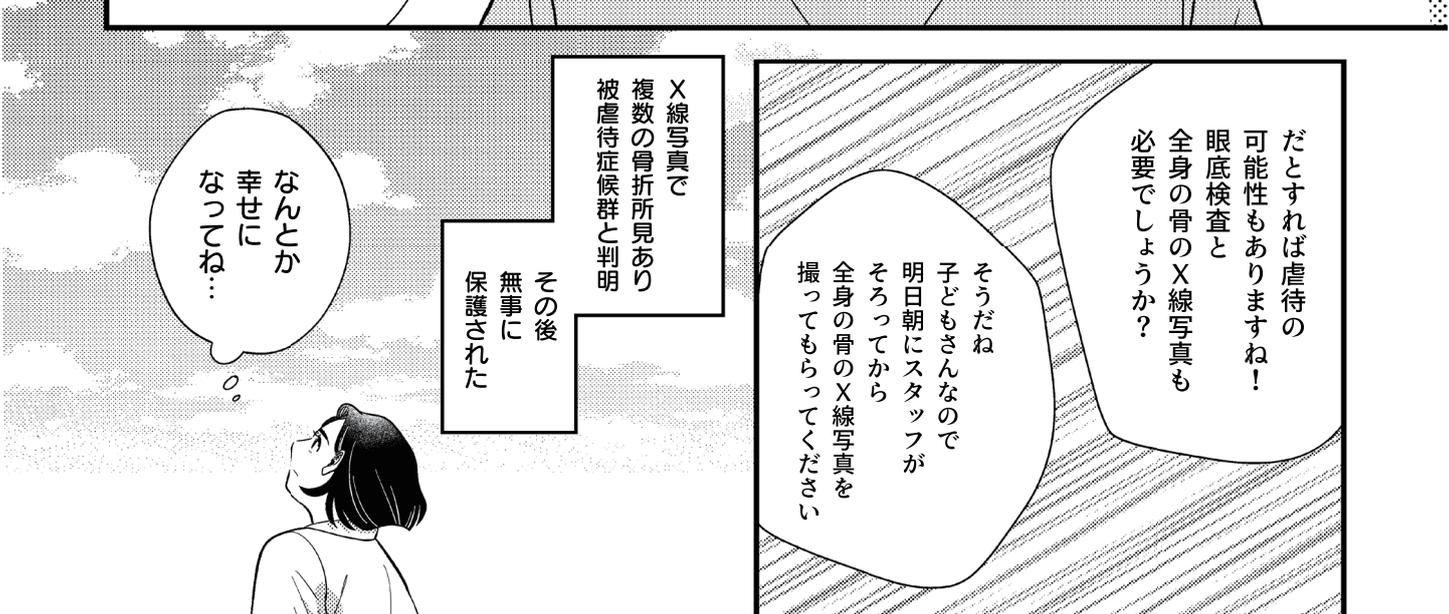

なんとか
幸せに
なってるね…

X線写真で
複数の骨折所見あり
被虐待症候群と判明
その後
無事に
保護された

だとすれば虐待の
可能性もありますね！
眼底検査と
全身の骨のX線写真も
必要でしょうか？
そうだね
子どもさんなので
明日朝にスタッフが
そろってから
全身の骨のX線写真を
撮ってもらってください